# بررسی ارتباط شاخص های AgNOR, Ki-67 با درجه بدخیمی کارسینوم موکواپیدرموئید غدد بزاقی

# *دکتر جهانشاه صالحی نژاد*\*

استادیار و مدیر گروه آسیب شناسی دهان و فک و صورت دانشکده دندانپزشکی دانشگاه علوم پزشکی مشهد

#### دكتر كامران غفارزادگان

استاديار گروه آسيب شناسي بيمارستان قائم دانشكده پزشكي دانشگاه علوم پزشكي مشهد

#### دكتر نصرالله ساغروانيان

استادیار گروه آسیب شناسی دهان و فک و صورت دانشکده دندانپزشکی دانشگاه علوم پزشکی مشهد

#### دكتر نوشين محتشم

استادیار گروه آسیب شناسی دهان و فک و صورت دانشکده دندانیزشکی دانشگاه علوم پزشکی مشهد

تاريخ ارائه مقاله : 83/4/4 - تاريخ پذيرش : 87/5/6

# چکیده

#### مقدمه

موکواپیدرموئید کارسینوما شایع ترین بدخیمی غدد بزاقی می باشد ، که طبق گروه بندی های رایج به سه گرید پایین ، بینابینی و بالا تقسیم می گردد. به خاطر وجود تفاوت فراوان در رفتارهای بیولوژیک، تشخیص دقیق وضعیت بیمار از نظر بافت شناسی و قرار دادن در یکی از گروههای مورد نظراز اهمیت ویژه ای در درمان و نهایتا پیش آگهی بیمار برخوردار است .

#### مواد و روش ها :

در یک مطالعه تحلیلی گذشته نگر ۲۰ نمونه از بلوک های پارافینی بیماران با تشخیص قبلی موکواپیدرموئید کارسینوما در گرید های مختلف از بایگانی بخش آسیب شناسی دانشکده دندانپزشکی و بیمارستانها ی قائم و امید مشهد تهیه گردید که شامل ۵ نمونه گرید مختلف از بایگانی بخش آسیب شناسی دانشکده دندانپزشکی و بیمارستانها ی قائم و امید مشهد تهیه گردید که شامل ۵ نمونه گردید و دو پایین ۲۰ نمونه گردید و دو AgNOR و ایمنوهیستوشیمیایی Ki-67 قرار گرفتند. در نمونه AgNOR و ایمنوهیستوشیمیایی Ki-67 قرار گرفتند. در نمونه تعداد نقاط به طور میانگین در هسته های یکصد سلول و در نمونه آ۲۰ نیز همچنین تعداد هسته های قهوه ای رنگ در یکصد سلول شمارش گردیدند و سپس به کمک آزمون آماری ضریب همبستگی رتبه ای اسپیرمن (Spearman) بررسی ارتباط بین گریدهای بافتی کارسینوم موکواپی درموئید با نقاط AgNOR و میزان بروز Ki-67 انجام پذیرفت.

#### يافته ها:

۱ - ارتباط و همبستگی واضحی بین گرید های بافت شناسی کارسینوم موکواپیدرموئید و نقاط AgNOR وجود دارد.

(rs=0.791,P value = 0.00)

۲- وجود ارتباط بین گرید های بافت شناسی کارسینوم موکواپیدرموئید غدد بزاقی با بروز Ki-67 تایید می گردد.

( rs= 0.893,P value = 0.00)

۳- یافته های فوق در بین دو گرید اول (پایین و بینابینی) به هم نزدیک بوده ولی ناگهان در گرید بالا دستخوش تزاید قابل توجهی می گردد.

#### نتیجه گیری:

می توان هر یک از دو روش فوق را جهت تایید درجه بدخیمی بافت شناسی بیمار مورد استفاده قرار داد و همچنین پیشنهاد می گرددکه بواسطه هم پوشانی نقاط AgNOR در گریدهای پایین و بینابینی و نزدیکی بروز 67-Ki در این دو گرید، این دو گروه را در هـم ادغـام کرده و کلا برای این بدخیمی دو گروه درجه بدخیمی پایین و درجه بدخیمی بالا را فرض کرد.

## كليد واژه ها:

ایمنوهیستوشیمی Ki-67 ، رنگ آمیزی AgNOR، کارسینوم موکواپیدرموئید

مجله دانشکده دندانیزشکی دانشگاه علوم پزشکی مشهد / سال ۱۳۸۳ جلد ۲۸ / شماره ۱و۲ صفحه ۶۰ – ۵۳

# Evaluation of Ki- 67 experssion and AgNOR counts in Mucoepidermoid carcinoma of salivary gland

### Salehinezhad J,\* DDS

Assistant Professor, Dept. of Oral & Maxillofacial Pathology, School of Dentistry, Mashhad University of Medical Sciences, Mashhad, Iran.

### Ghafarzadegan K,

Assistant Professor, Ghaem Hospital Dept. of Pathology, School of Medicine, Mashhad University of Medical Sciences , Mashhad , Iran.

## Saghravanian N,

Assistant Professor, Dept. of Oral & Maxillofacial Pathology, School of Dentistry, Mashhad University of Medical Sciences, Mashhad, Iran.

#### Mohtasham N,

Assistant Professor, Dept. of Oral & Maxillofacial Pathology, School of Dentistry, Mashhad University of Medical Sciences, Mashhad, Iran.

#### **Abstract**

#### **Introduction:**

Mucoepidermoid carcinoma is the most common salivary gland malignancies, classified into three categories as low, intermediate and high.

Because of its highly variable biologic potential, identification of patient's status histologically and proper classification is of high importance in treatment and finally prognosis.

#### **Materials and Methods:**

20 samples with the diagnosis of MEC were selected from the archive of the oromaxillofacial pathology department of Mashhad dental school and Ghaem and Omid hospitals which included five samples of grade I, seven samples of grade II and 8 samples of grade III mucoepidermoid carcinoma.

Three sections were taken from each specimen. The first section was stained with H & E, the second one by AgNOR technique and the last one with Ki-67 immunohistochemically.

In each sample, the number of AgNOR dots in the nuclei of 100 cells and the number of brown nuclei which expressed Ki-67 in 100 cells were studied.

### **Results:**

- 1. There was a significant correlation between salivary gland MEC histological grades and number of AgNOR dots. (rs=0.791 , P value=0.00)
- 2. A significant correlation was detected between salivary gland MEC histological grades and ki-67 expression. (rs=0.893, P value=0.00)
- 3. The findings in our study (AgNOR dots & ki-67 expression) were slightly different between grades I and II but the difference between the first two grades and the last grade was highly significant.

#### **Conclusion:**

Use of any of the two proliferating markers mentioned above (AgNOR and Ki-67) is suitable in detection of histological grades of salivary gland MEC. Considering the highly significant difference between the last grade and the first two grades, MEC classification as low grade and high grade is suggested.

#### Key words:

Ki-67 Immunohistochemistry, AgNOR staining, mucoepidermoid carcinoma.

\* Corresponding Author

#### مقدمه:

موکوبی درموئید کارسینوما یکی از شایعترین بدخیمی های غدد بزاقی است. بخاطر وجود تفاوت فراوان در رفتارهای بیولوژیک، آنرا قبلاً موکواپی درموئید تومور از می نامیدند، که این بیانگر نمای هیستولوژیک بدخیم تومور از یکسو و رفتار نسبتاً خوش خیم با پیش آگهی مطلوب از سوی دیگر می باشد. اگر چه قبلاً آنرا یک بدخیمی با درجهٔ پائین (Low Grade) می پنداشتند، اما از آنجا که برخی اوقات رفتار نسبتاً بدخیمی را نشان می دهد، لذا اصطلاح موکواپی درموئید کارسینوما برای آن بهتر است (۱).

با توجه به آنچه گفته شد، تشخیص دقیق وضعیت بیمار از نظر بافتی و قرار دادن وی در یکی از گروههای مورد نظر از دید توان بدخیمی از اهمیت ویژه ای در درمان و نهایتاً پیش آگهی برخوردار است.

در این مطالعه سعی شده است با انجام روشهای نوین رنگ آمیزی ایمنوهیستوشیمی و تلفیق آن با رنگ آمیزی های هیستوشیمیایی به تشخیص هر چه سریعتر و دقیقتر ضایعه دست یافته شود، چرا که اساس هر رشد نئوپلاستیک، فقدان پاسخ طبیعی به کنترل رشد است و رشد تومورال براساس تکثیر سلولی استوار است و بخصوص وقتی این تکثیر از نوع بدخیم هم باشد، بدیهی است که حضور بیشتر سلولهای فعال و در حال تقسیم قابل پیش بینی است ".

اگرچه برای ضایعه مو کواپی درموئید کارسینوما تقسیم بندی هایی از نظر بافتی برمبنای معیارهای خاصی از جمله ایجاد فضاهای کیستیک، غلبه سلولی (مو کوسی بینابینی-اپیدرموئید) و تغییرات بدخیمی هسته ای وسلولی انجام گردیده است (۱۹۳۱) ولی گاهی اوقات هم پوشانی این معیارها از تشخیص دقیق وضعیت بافتی بعلت تنوع سلولی ممانعت بعمل آورده و روشهای دیگر برای دستیابی به این مهم مورد نیاز می باشد.

در این مطالعه ما با بررسی مارکر Ki-67 از نظر ایمنوهیستوشیمیایی و ارزیابی کمی نقاط AgNOR از دید هیستوشیمیایی که هر دو نشانگری برای میزان پرولیفراسیون

سلولی هستند<sup>(3)</sup> به ارزیابی چرخه سلولی و نهایتاً میتوز از نظر تعداد یا مورفولوژی آن پرداختیم، که از عوامل مهم تشخیص بدخیمی ها میباشند. البته این شمارشها بطور معمول با مشکلاتی همراه است، لذا در صدد بر آمدیم که با تشخیصی دقیق، راه سریعتر، بهتر و مقرون به صرفه تر را جهت ارزیابی شاخصهای بافتی کارسینوم موکواپی درموئید غدد بزاقی بدست آورده و از این منظر گامی هر چند ناچیز در جهت بهبود بیماران برداریم.

# مواد و روش ها:

تعداد ۲۰ نمونه با تشخیص قبلی موکو اپی درموئید کارسینوما از بایگانی بخش آسیب شناسی دانشکده دندانپزشکی، بیمارستان قائم و بیمارستان امید مشهد جمع آوری گردید که ۵ نمونه آن با درجه بدخیمی پایین، ۷ نمونه درجه بدخیمی بالا را نمونه درجه بدخیمی متوسط و ۸ نمونه درجه بدخیمی بالا را داشته است سپس از هر یک از بلوکهای پارافینی مورد نظر، سه برش ٤ میکرونی مجدداً تهیه گشته و تحت رنگ آمیزی های برش ٤ میکرونی مجدداً تهیه گشته و تحت رنگ آمیزی های H & E بطور جداگانه توسط دو پاتولوژیست مورد بازبینی و تعیین درجه بدخیمی (Grading) مجدد قرار گرفتند. در خاتمه نیز به کمک آزمون آماری ضریب همبستگی رتبه ای اسپیرمن نیز به کمک آزمون آماری ضریب همبستگی رتبه ای اسپیرمن میزان بروز آماری ظریدهای بافتی مذکور و نقاط AgNOR و میزان بروز آماره گردیده شد که نتایج بدست آمده در بخش میزان بروز آماره گردیده است.

# روش رنگ آمیزی AgNOR:

اول برشهای بافتی به ضخامت ٤ میکرون از بلوکهای پارافینی تهیه می کنیم. این لامها را در گزیلن دپارافینه کرده و سپس توسط محلول اتانل و آب مقطر هیدراته می کنیم. محلولهای رنگ آمیزی AgNOR تازه تهیه شده را برروی لامها ریخته و لامها را بمدت ٤٠ دقیقه در دمای ۳۷° انکوبه می کنیم.

نهایتاً لامها را با آب مقطر شستشو داده و بدنبال آن به ترتیب در الکل ۷۰٪ و ۹۲٪ مطلق هر یک به مدت ۲ دقیقه تحت آبگیری قرار داده و در هوا خشک می کنیم.

# روش ارزیابی نتایج رنگ آمیزی AgNOR:

پس از رنگ آمیزی نقاط NOR بصورت نقاط سیاه مشخص درون هسته قابل روئیت می شوند و هسته ها نیز رنگ قهوه ای روشن را به خود می گیرند. اسلاید ها توسط میکروسکوپ نوری با درشتنمائی ۱۰۰۰ برابر و با استفاده از روغن ایمرسیون تحت مطالعه قرار گرفتند. لازم به ذکر است که برای تمامی گروهها از نمونه های مورد مطالعه بطور جداگانه میانگین شمارش AgNOR، دامنه شمارش AgNOR و متوسط درصد سلولهای با ۳ نقطه و ۵ نقطه و بیشتر تعیین گردید.

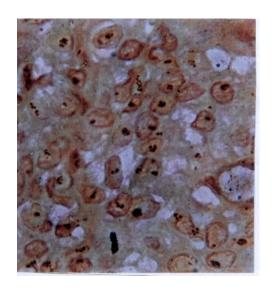

تصوير 1-1: نقاط AgNOR با كريد بالا

# روش رنگ آمیزی Ki-67:

پس از برش بلوکهای پارافینی به ضخامت ۳-۵ میکرون آنها را بمدت ۲۶ ساعت در حرارت اتاق قرار می دهیم و سپس مراحل رنگ آمیزی را به ترتیب زیر براساس دستورالعمل کارخانه سازنده (DAKO Corporation) انجام می دهیم. ابتدا لام را دپارافینه کرده و جهت بازیافت آنتی ژنی در محلول سیترات در مایکروفر قرار می دهیم و پس از آن به ترتیب محلولهای بلوک کننده پراکسید از اندوژن، آنتی بادی اولیه، محلول لمالک استرپتواویدین، کروموژن و هماتوکسیلین، محلول بستشوی محلول های قبلی با آب مقطر طی ۲ دقیقه در بین مراحل، به لام مورد نظر می افزائیم. لازم به ذکر است که آنتی بادی مورد استفاده Anti Ki-67, Clone MIB-1, N 1574).

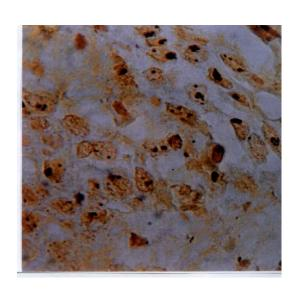

تصویر ۱- ۱: نقاط AgNOR در انواع با گرید کم

# روش ارزیابی نتایج رنگ آمیزی Ki-67:

اسلاید های تهیه شده با میکروسکوپ نوری با درشت نمایی ۱۰×۱۰ و ٤٠ × ۱۰تحت مطالعه قرار گرفته و هسته های قهوه ای رنگ شده بطور میانگین در یکصد سلول شمارش گردیده و عدد آن بعنوان درصد فعالیت پرولیفراسیون نمونه مربوطه لحاظ گشت.

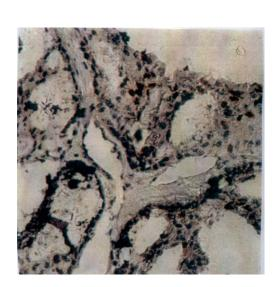

تصویر ۱-۲: بروز Ki-67 در انواع با گرید کم



تصویر ۲-۲: بروز Ki-67 در انواع با گرید بالا

# يافته ها :

# :AgNOR نتايج

پس از شمارش نقاط AgNOR در یکصد سلول از هر نمونه، میانگین نقاط بدست آمده در (0.00) نمونه، میانگین نقاط بدست آمده در (0.00) بوده است که در این بین از یافته های دیگر می توان به تعداد سلولهایی که سه یا بیشتر نقطه داشته اند (0.00) و تعداد سلولهایی که پنج یا بیشتر نقطه را نشان می داده اند (0.00) اشاره کرد.

بهرحال پس از شمارش نقاط AgNOR، به کمک آزمون های آماری ضریب همبستگی رتبه ای اسپیرمن (Spearman) معلوم گشت که ارتباط واضحی بین گریدهای بافتی کارسینوم موکواپی درموئید و نقاط AgNOR وجود دارد زیرا نه تنها rs = 1/2 بوده بلکه با توجه به rs = 1/2 وجود دارتباط تأئید می گردد.

# جدول ۱: ارتباط نقاط AgNOR با گرید بافتی در کارسینوم موکواپی در موئید غدد بزاقی

بازه اطمینان ۹۵٪	میانگین	تعداد	گرید	
	نقاط		بافتى	
۳/۷۱-۵/۹۵	٤/٨٣	٥	I	
$\delta/\cdot Y - \delta/\Lambda F$	0/24	٧	II	AgNOR
8/m9 -V/09	٦/٨٧	٨	III	
F/49-0/41	0/V1	۲٠	مجموع	

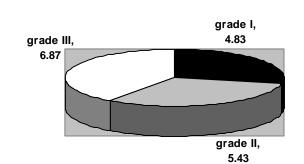

■ grade I □ grade II □ grade III

نمودار ۱: درصد نقاط AgNOR



میزان رنگ پذیری در نمونه ها از ۳۵-۱٪ متغیر بود، که با مراجعه به گرید در می یابیم که در پنج نمونه گرید پائین این اندکس ۲-۱٪ و در ۷ نمونه گرید بینابینی بروز ۱۵-۱٪ و انواع (۸نمونه) گرید بالابیانی مثبت بین ۳۵-۱۹٪ داشته اند.

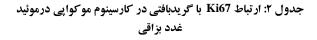

بازه اطمينان	درصد	تعداد	گرید	
%90	مثبت		گرید بافتی	
	بودن			
٠/٥٠-٥/٨٩	٣/٢٠	٥	I	
٣/٦٨-١١/٥	V/0V	٧	II	Ki- 67
11/12-71/0	TT/T0	٨	III	KI- 07
A/+ £-1V/0	17/70	۲.	مجموع	



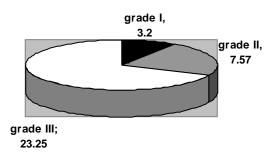

نمودار ۲: درصد بروز Ki-67

### ىحث:

روش AgNOR روش نوینی است که اول بار توسط Plonton و همکارانش ارایه گشت (۵) و در سالهای اخیر برای تعیین فعالیت تکثیری سلولهای نئوپلازیک در بافتهای مختلف مورد استفاده قرار گرفته است و مزایایی از جمله آسان و قابل اعتماد بودن و توانایی استفاده از بلوکهای پارافینی را نیز داراست. با توجه به یافته های این مطالعه، می توان اشاره داشت که نتایج حاصله را از یک سو با مطالعات پایه در مورد که نتایج حاصله را از یک سو با مطالعات پایه در مورد می باشد هم خوانی دارد ( $^{(F_0)}$ ) و هم از سوی دیگر با یافته های قبلی در مورد تفاوت معنی دار بین تعداد نقاط AgNOR غده هماهنگی کامل دارد ( $^{(F_0)}$ ).

ولی بهرحال در این مطالعه دیده شد که تفاوت نقاط بین گریدهای یک و دو آن چنان قابل توجه نیست و با نزدیک شدن به گرید سه(High grade) تعداد سلولهای اپی درموئید و فعالیت پرولیفراسیون دستخوش تزاید می گردد.

یافته های این مطالعه را می توان جهت مقاصد تعیین پیش آگهی نیز بکار برد، زیرا گرید بالاتر با شمارش بیشتر همراه است و از این نظر با نتایج بدست آمده در مطالعه تعیین

پیش اگهی که برای S.C.C های دهانی با گرید بالا و پائین انجام گردید است مطابقت دارد (۱۰۰).

از طرفی دیگر با توجه به اینکه با افزایش گرید شمارش نقاط هم افزایش می یابد و در نظر گرفتن معیارهای بافتی گریدهای بالا که می گوید جزایر سلولهای سنگفرشی اپی درموئید در این مواقع افزایش می یابند می توان به نتیجه حاصله در مطالعه بررسی AgNOR در پلئومورفیک آدنوما اشاره کرد که در آن مطالعه نیز دیده شد که در جزایر توپر میزان AgNOR از سلولهای پراکنده در استروما بیشتر می باشد و لذا کاهش در توانایی تکثیر همراه با تشکیل ماتریکس خارج سلولی می باشد (۱۱).

در مطالعه ای دیگر که با استفاده از AgNOR جهت تعیین پیش آگهی تومور غدد بزاقی انجام گردیده است دیده شده بود که تعداد متوسط این نقاط در کارسینوم بیشتر از آدنوم است و حالا ما با بررسی این نقاط دریک کارسینوم با گریدهای مختلف، شاهد افزایش تعداد متوسط نقاط با افزایش گرید بافتی تومورهستیم و لذا می توان نتایج این مطالعه را با وضعیت گرید بافتی تومور نیز ربط داد (۱۲).

آنتی بادی Ki67 در اصل آنتی ژن های هسته ای وابسته به تکثیر سلول انسانی را که در فازهای G1 و S و G2 و S فعال بوده رنگ کرده و هسته های واقع در فاز استراحت S رنگ نمی کند. باید دانست که میزان آن در طی فازهای S و S و S و S و نزایش یافته و پس از میتوز تخریب می گردند S

نکته جالب در مطالعه ما بروز اندک Ki-67 در برخی نمونه ها بود بطوریکه این بروز در برخی از گریدهای یک و دو حدود یک درصد بود و در گرید یک از ۰٪ و در گرید دو از ۱۵٪ بیشتر نشد. اما در مطالعات دیگر مثلاً در مطالعه ای که از ۲۵٪ بیشتر نشد. اما در مطالعات دیگر مثلاً در مطالعه ای که از ۲۵٪ بیشتر نشد. اما در مطالعات دیگر مثلاً در مطالعه ای که رابطه با موکواپی درموئید کارسینوم غدد بزاقی استفاده شده نیز مشاهده گشت که رنگ آمیزی مثبت برای HER 2/Neu و مشبت برای ۲۵-۱۵ در انواع گرید بالا تومور دیده

می شود، حال آنکه انواع گرید پایین یا اصلاً از نظر رنگ آمیزی منفی بودند و یا رنگ پذیری ضعیفی داشته اند (۱۱۰).

و همچنین در بررسی ایمنوهیستوشیمی لنفوم بورکیت دیده می شود که تقریباً تمامی سلولها واقع در سیکل سلولی از نظر Ki-67 مثبت هستند و این مطلب آنقدر جالب توجه است که یک معیار تشخیصی برای تومور منظور می گردد (۳).

ایس اختلاف بسروز در مطالعه ای دیگر در رابطه بسا موکواپی درموئید کسارسینوم غدد بزاقی بچه ها نیز صادق است (۱۵) بطوریکه در این مطالعه دیده شده میزان بروز برای گریدهای کم و متوسط و بالا به ترتیب ۷٪ – ۱۲٪ و ۲۸٪ است که با یافته های مطالعه حاضر (این مقادیر به ترتیب ۳/۲ – ۷٪٪ و ۲۲٪ می باشد) تقریباً هماهنگی دارد.

اما اختلاف وسیع بین میزان بروز Ki-67 از N-1٪ در دو گرید اولیه نشان دهنده دامنه وسیع این تغییرات در مطالعه حاضر است که شاید بروز همین عامل سبب شده که در یک مطالعه مشابه که از شاخصهایی از قبیل Ki-67 جهت بررسی پیش آگهی موکواپی درموئید کارسینومای غدد بزاقی فرعی استفاده گردیده، دیده شده است که بروز Ki-67 را نمی توان بعنوان یک عامل خطر مستقل به اندازه دیگر نشانگر های مورد مطالعه در آن تحقیق با اهمیت دانست N-10.

# نتيجه گيري:

با توجه به یافته های این مطالعه می توان نتیجه گیری کرد که همچنانکه گرید بافتی در کارسینوم موکواپی درموئید افزایش می یابد میزان نقاط شمارش شده هستکی AgNOR نیز افزایش یافته و همچنین مقدار Ki67 نیز قوی تر می گردد. البته از این نظر اختلاف چندانی بین دو گروه اولیه گرید متوسط و کم نیست ولی این مقادیر با رسیدن به گرید بالاتر دچار افزایش قابل توجهی می گردد.

با توجه به ارتباط مستقیم هر دو روش رنگ آمیزی با افزایش درجه بد خیمی (گرید) در این کارسینوم نمی توان برتری نسبی خاصی بین این دو روش قایل گردید و حتی در

### تشکر و قدر دانی:

از حمایت مادی و معنوی معاونت محترم پژوهشی دانشگاه سرکار خانم دکتر فضلی بزاز در انجام این طرح پژوهشی قدردانی می گردد.

شرایطی می توان ایندو را مکمل دانست کما اینکه این ارتباط در مطالعات دیگر نیز که از این روشها سود جسته اند نیز صدق می کند (۱۹و۸۱و۹۸).

در خاتمه بنظر می رسد، با توجه به هم پوشانی مقادیر AgNOR در گریدهای متوسط و کم و اختلاف اندک میزان بروز 67-Ki در این دو گروه، تقسیم بندی موکواپی درموئید کارسینوما به انواع گرید بالا و پایین از نظر گرید بافتی جهت تعیین پیش اگهی و انتخاب مراحل درمان بهتر باشد.

#### \*\*\*\*\*

# منابع:

- Neville BW, Damm DD, Allen CM, Bouquot JE.
  Oral & Maxillofacial pathology. 2<sup>nd</sup> ed. Philadelphia:
  W.B. Saunders Co; 2002. P. 406.
- 2. Kumar V, Cotran RS, Robbins SL. Basic Pathology. 7<sup>th</sup> ed. Philadelphia: W.B. Saunders Co; 2003. P. 144.
- 3. Regezi JA, Sciubba JJ, Jordan Rck. Orad pathology-clinical pathologic correlation. 4<sup>th</sup> ed. Philadelphia: W.B. Saunders Co; 2003. P. 203, 268, 333, 409.
- 4. Eissa S, Tumor Marker, 2<sup>nd</sup> ed, London: Champon & Hall; 1998. P. 131.
- 5. Plonton D, Menager M, Jeannesson P, et al. Improvement in the staining and invisualization of the argyrophilic proteins of the nuclear organizer regions at the optical level. Histochem J 1986; 8: 5-14.
- Ishii K, Nakajimia T. Evaluation of malignant grade of salivary gland tumors Study by cytofleuometric nuclear DNA analysis,

- histochemistry for NOR and immunuhistochemistry for P53. Pathol Int 1994; 4: 287-96.
- 7. Takahashi H, Fujita S, Cheng J. NORs in lymphoproliferative disorder of the human salivary gland. Annal cell pathol 1994; 6: 51-63.
- 8. Mehrotra A, Goel MM, Singh K. Ki67 and AgNOR proliferation, Markers as diagnostic adjuncts to fine aspiration cytology of thyroid follicular lesions. Annal Quant Cyto Hystol 2002; 24: 205-11.
- 9. Deren ZM, Pession A. The quantity of nucleolar silver stained proteins is related to proliferating activity in cancer. Labin Vest 1990; 63: 137-140.
- 10. Sono K, Takaheshi H, Fujita S. Prognostic implication of silver binding 2: nuclear organizer regions in oral SCC. J Oral Pathol Med 1991; 1: 53-5.
- 11. Fajita S, Takahashi H, Okabe H. Proliferation activity in normal salivary gland and pleomorphic adenoma a study by AgNOR staining. Acta. Pathol JPN 1992; 8: 573-78.

- 12. Epivatianos A, Trigonidis G. Salivary gland tumors studied by means of AgNOR technique. Ann Dent 1994; 53: 21-5.
- 13. Rosai J. Ackerman's Surgical pathology. 8<sup>th</sup> ed. St. Louis: Mosby; 1996. P. 29.
- 14. Nguyen LH, Black M, Hier M. HER<sup>2</sup>/neu and Ki67 as pragnostic indicators in mucoepidermoid carcinoma of salivary glands. Otolaryngol 2003; 32: 328-31.
- 15. Hicks J, Flaitz C. Mucoepidermoid carcinoma of salivary glands in children and adolescent: assessment of proliferation markers. Oral Onchol 2000; 36: 454-60.

- 16. Inagaki H, Muroset T. Prognostic significance of P27 and Ki67 expression in mucoepidermoid carcinoma of the intraoral minor salivary gland. J Oral Pathol Med 2001; 14: 1008-14.
- 17. Ozdemir BH, Sertecelik A. The prognostic importance of ignoye Ki-67 and PCNA in primary non-orachal Bladder Adeno Carcinoma. J Oral Pathol Med 2001; 6: 427-34.
- 18. Allison RT. Best T. P53, PCNA and Ki67 expression in oral SCC, the vagaries of Fixation and microware enhancement of Immunohistochemistry. J Oral Pathol Med 1998; 9: 434-39.